

Tutor: TIAGO DE SOUZA BERNARDES  
Paciente: THANOS PIENLUTI  
Espécie: CANINA  
Data do Exame: 31/03/2023  
Solicitação de laudo: 31/03/2023

Idade: 0a 11m  
Raça: CANE CORSO  
Número de imagens do estudo: 3  
Solicitante: DR BICHINHO

Acc N: 42212  
Sexo: M

## LAUDO RADIOGRÁFICO

### Região

Coxofemorais - avaliação preliminar

### Projeções e considerações

Foram avaliadas três imagens nas projeções ventrodorsal e laterolateral direita. As imagens apresentam boa qualidade técnica.

### Achados radiográficos

Incongruência articular coxofemoral bilateral, sendo leve/discreta em membro direito e mais evidente em membro esquerdo;

Ângulo de Norberg medindo cerca de 105° à direita e 101° à esquerda;

Centros geométricos das cabeças femorais limítrofe em relação a margem dorsal acetabular correspondente;

Sutil espessamento de colo femoral esquerdo;

Achatamento de cabeça femoral esquerda;

Esclerose de margem acetabular esquerda;

Silhuetas vertebrais de segmento lombosacro com morfologia e radiopacidade mantidas.

### Impressões diagnósticas

Sinais radiográficos relacionados a displasia coxofemoral (Grau C - HD+), com sinais incipientes de osteoartrose em membro esquerdo.

Obs.: vale ressaltar que esse é um estudo preliminar, frente a idade do paciente, sendo necessário acompanhamento radiográfico do paciente com 12 meses e 24 meses de idade (para avaliação oficial) para complementação diagnóstica.

MV M.a Ana Paula Lopes de Moraes Oliveira  
CRMV-SP 24.866

Este laudo foi assinado eletronicamente em 04/04/2023

Estudo enviado eletronicamente para o avaliador, e avaliado digitalmente. Os dados do cabeçalho deste laudo são única e exclusivamente de responsabilidade da instituição solicitante.

O valor preditivo de qualquer exame de diagnóstico depende da análise conjunta dos dados clínicos e demais exames do paciente.

Serviço de laudos imagem.vet - telerradiologia veterinária - [www.imagem.vet.br](http://www.imagem.vet.br)



Tutor: TIAGO DE SOUZA BERNARDES  
Paciente: THANOS PIENLUTI  
Espécie: CANINA  
Data do Exame: 31/03/2023  
Solicitação de laudo: 31/03/2023

Idade: 0a 11m  
Raça: CANE CORSO  
Número de imagens do estudo: 3  
Solicitante: DR BICHINHO

Acc N: 42212  
Sexo: M



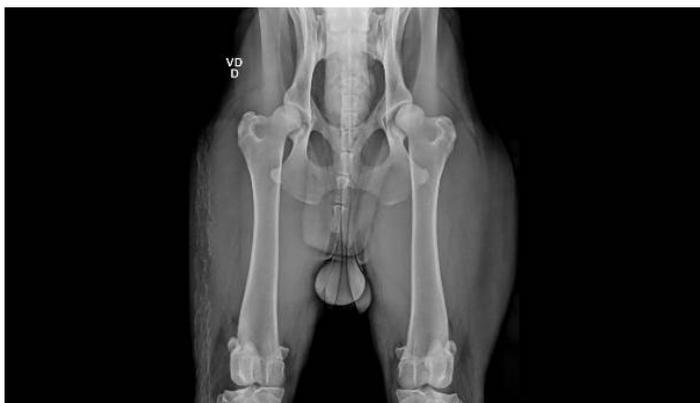

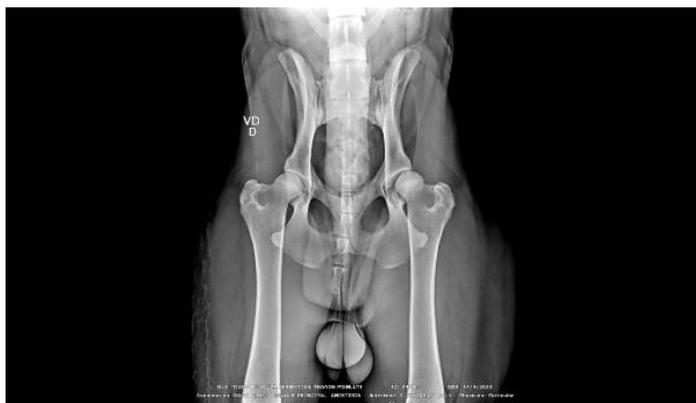

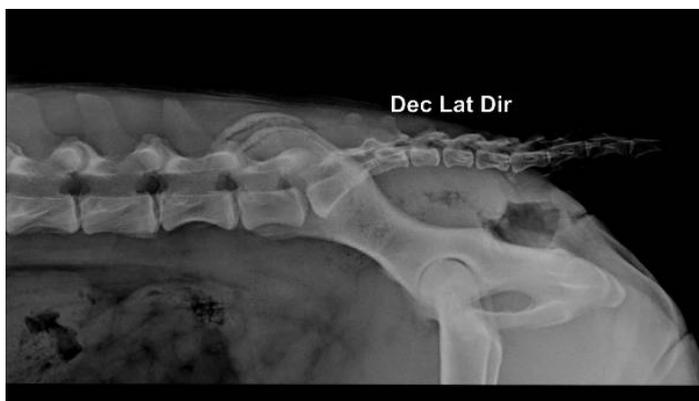

Este laudo foi assinado eletronicamente em 04/04/2023

Estudo enviado eletronicamente para o avaliador, e avaliado digitalmente. Os dados do cabeçalho deste laudo são única e exclusivamente de responsabilidade da instituição solicitante.  
O valor preditivo de qualquer exame de diagnóstico depende da análise conjunta dos dados clínicos e demais exames do paciente.



Serviço de laudos imagem.vet - telerradiologia veterinária - [www.imagem.vet.br](http://www.imagem.vet.br)