

Tutor: Felipe Augusto Cabral Fagundes Filho
Animal: Frost **Nº 1978**
Espécie: Canina **Raça: Cane Corso Italiano**
Idade: 1 ano e 3 meses **Sexo: Fêmea**
Data: 07/04/2025
Solicitação/Suspeita: Avaliação Pelve



RELATÓRIO RADIOGRÁFICO

Exame: Radiografia Simples da Pelve

Projeção: Ventrodorsal

Descrição Radiográfica:

- Foi obtida imagem radiográfica ventrodorsal da pelve.
- Cabeças femorais com contornos regulares e morfologia preservada, acetábulos profundos, colos femorais delgados. Adequada congruência da cabeça femoral em relação ao acetábulo correspondente bilateralmente. Ângulo de Norberg de 112,7° no membro direito e de 118,8° no membro esquerdo.
- Ossos da pelve e junção sacroilíaca com aspecto radiográfico preservado.
- Demais articulações observadas com aspecto radiográfico dentro da normalidade.
- Não se pode descartar a presença de lesões em tecidos moles (músculos, tendões ou ligamentos).
- Ausência de sinais de fraturas em regiões avaliadas.
- Demais estruturas passíveis de observação com aspecto radiográfico preservado.

IMPRESSÃO DIAGNÓSTICA:

O animal acima identificado foi submetido à exame radiográfico com o objetivo de avaliar displasia coxofemoral, obtendo resultado HD (-) e normal (A). Não foram encontradas alterações radiográficas nas imagens avaliadas.

Rafaela Machado
Dr. Rafaela Machado Nóbrega
Médica Veterinária CRMV/PB 1133
João Pessoa – PB



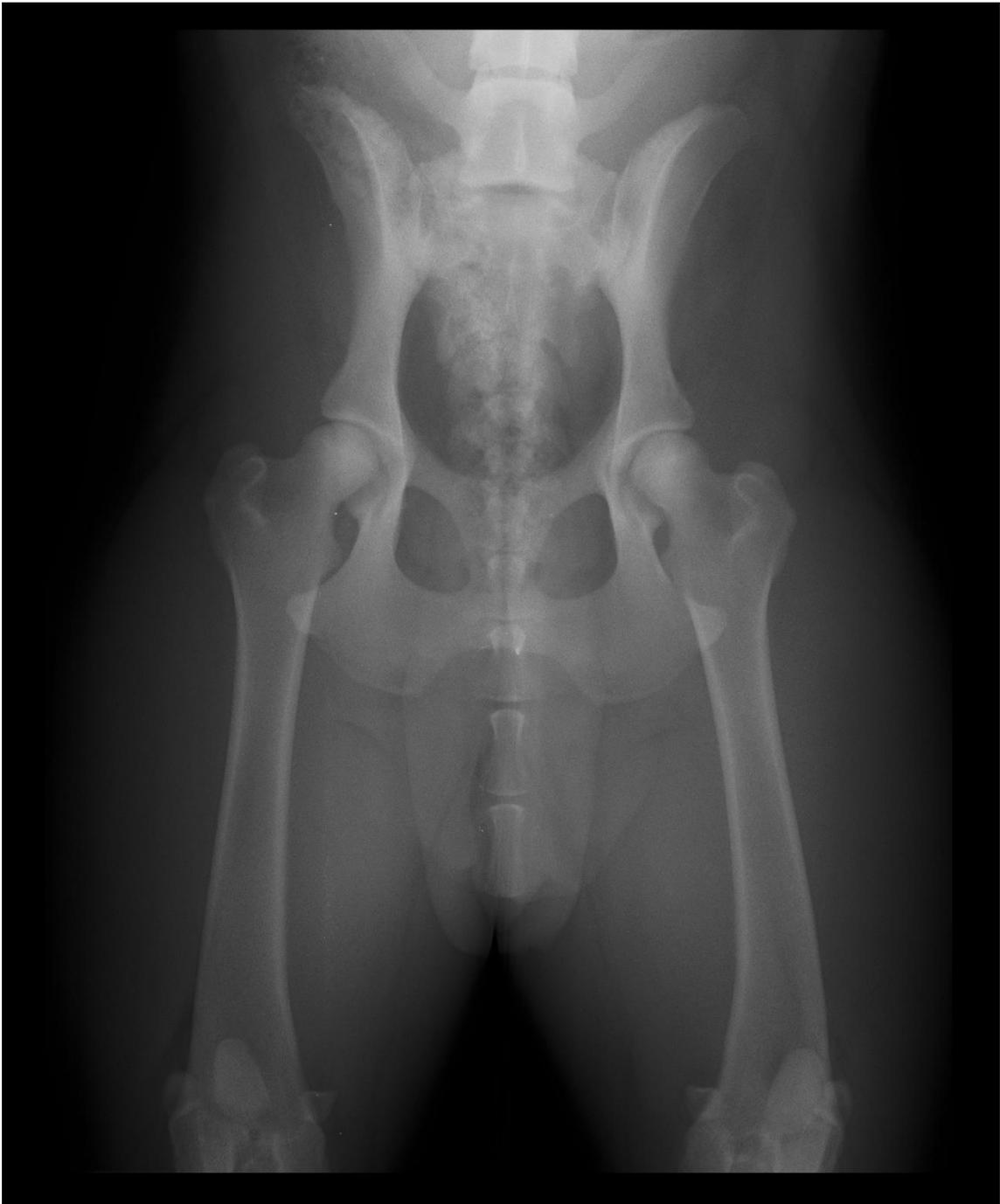

Rafaela Machado
Dr. Rafaela Machado Nóbrega
Médica Veterinária CRMV/PB 1133
João Pessoa - PB