



Nome: Mavie		Data: 09/09/2025
Espécie: Canina	Sexo: F	
Raça: Cane Corso	Idade: 1 ano e 4 meses	
Veterinário Dr (a): Dra Ialy		
Proprietário Sr (a): Tiago de Souza		

Laudo

Ventrodorsal de **Displasia coxofemoral**

HISTÓRICO:
Paciente em avaliação de prole.

SINAIS CLÍNICOS:
Tem boa aspecto muscular e osseo e sem alterações durante o exame.Manter o ângulo de Norberg na imagem VD.

SUSPEITA CLÍNICA:
Displasia Coxofemural

Os dados supracitados neste laudo, são oriundos e de responsabilidade da clínica veterinária requisitante.

DESCRIPTIVO:

Pelve para displasia coxofemoral

- Acetábulos direito e esquerdo com bordos normais, sem sinais de presença de osteófitos e com articulações coxofemorais congruentes;
- Cabeças e colos femorais morfologicamente preservados com angulação dentro dos parâmetros de normalidade radiográfica;
- Articulação Coxofemoral Esquerda: angulação articular maior que 110,1°;
- Articulação Coxofemoral Direita: angulação articular maior que 108.7°;
- Demais estruturas avaliadas da pelve encontram-se preservadas para a técnica;

Classificação da Articulação segundo o grau angular conforme NORBERG 1996.

A	HD -	105° ou mais	Livre	Articulação normal
B	HD +/-	Menor que 105°	Grau – I	Articulação quase normal
C	HD +	Maior que 100°	Grau – II	Displasia leve
D	HD ++	Maior que 90°	Grau – III	Displasia moderada
E	HD +++	Menor que 90°	Grau – IV	Displasia severa

Outros achados

- Nada digno de nota.

IMPRESSÃO DIAGNÓSTICA:

- Não há alterações dignas de nota neste estudo.

RECOMENDAÇÕES E/OU SUGESTÕES:

- Avaliar clinicamente as patelas.
- A realização das recomendações e/ou sugestões, ficam a critério do médico veterinário responsável pelo paciente. Normalmente as recomendações/sugestões tem o intuito de auxiliar nos diagnósticos diferenciais.

OBSERVAÇÕES:

- A análise isolada deste exame não tem valor diagnóstico. O valor preditivo de qualquer exame precisa ser avaliado em conjunto com os dados clínicos do paciente, como histórico clínico, sinais clínicos e evolução do quadro clínico, além dos dados epidemiológicos e a avaliação conjunta de outros exames complementares.

- A ausência de informação do paciente como idade, histórico, sinais clínicos e suspeitas clínicas, prejudicam a impressão diagnóstica pelo médico veterinário imaginologista, pois alterações de imagem semelhantes, podem significar diagnósticos clínicos diferentes. Essa observação é válida apenas nos casos de ausência das informações necessárias.

- É possível que achados incidentais sem conotação patológica não sejam relatados no laudo, ou fiquem descritos no tópico "outros achados".

Assinado digitalmente em: Sep 10 10:19:06 BRT 2025

Prof. Dr. Pedro Marchan

Médico Veterinário CRMV-PR 6942

Membro do Colégio Brasileiro de Radiologia Veterinária - CBRV

Especialista em Diagnóstico por Imagem – Título Concedido pelo CFMV/ABRV



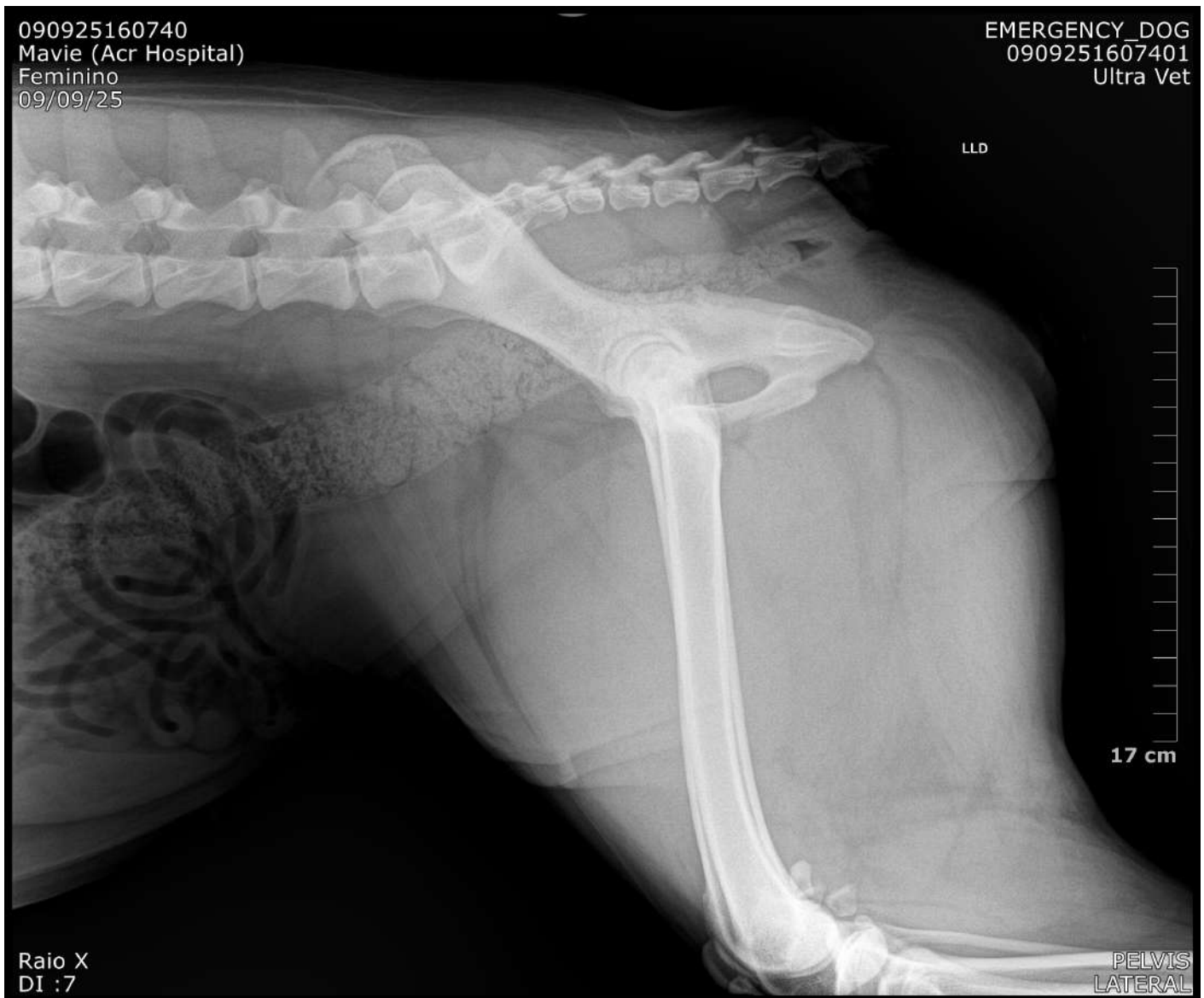

090925160740
Mavie (Acr Hospital)
Feminino
09/09/25

EMERGENCY_DOG
0909251607401
Ultra Vet

VD

E

18 cm

Raio X
DI :7

PELVIS
LATERAL

090925160740
Mavie (Acr Hospital)
Feminino
09/09/25

EMERGENCY_DOG
0909251607401
Ultra Vet

VD

E

18 cm

Raio X
DI :8

PELVIS
LATERAL