Nome: Honda	**Data:** 09/08/2026
Espécie: Canina	**Sexo:** F
Raça: Cani Corso	**Idade:** 2 anos
Peso: 0	**Porte:** G
Veterinário Dr (a): Dra Thaynara (Acr Cunha Veterinario)	
Responsável Sr (a): Tiago de Souza	

Laudo

Ventrodorsal de **Displasia coxofemoral**

HISTÓRICO:
Paciente em avaliação para prole.

SINAIS CLÍNICOS:
Sem alterações na manipulação.

SUSPEITA CLÍNICA:
Displasia coxofemural.

Os dados supracitados neste laudo, são oriundos e de responsabilidade da clínica veterinária requisitante.

DESCRITIVO:

Pelve para displasia coxofemoral

- Acetábulos direito e esquerdo com bordos normais, sem sinais de presença de osteófitos e com articulações coxofemorais congruentes;

- Cabeças e colos femorais morfologicamente preservados com ângulo de inclinação dentro dos parâmetros de normalidade radiográfica (entre 135 e 145 graus);

- Articulação Coxofemoral Esquerda: angulação articular maior que 105º;

- Articulação Coxofemoral Direita: angulação articular maior que 105º;

- Demais estruturas avaliadas da pelve encontram-se preservadas para a técnica;

Classificação da Articulação segundo o grau angular conforme NORBERG 1996.

A	HD -	105º ou mais	Livre	Articulação normal
B	HD +/-	Menor que 105º	Grau – I	Articulação quase normal
C	HD +	Maior que 100º	Grau – II	Displasia leve
D	HD ++	Maior que 90º	Grau – III	Displasia moderada
E	HD +++	Menor que 90º	Grau – IV	Displasia severa

Outros achados

- Nada digno de nota.

IMPRESSÃO DIAGNÓSTICA:

- Os achados visibilizados ao presente estudo são suspeitos e/ou compatíveis com:

- Articulações coxofemorais normais (A, HD-, Livre de Displasia coxofemoral).

RECOMENDAÇÕES E/OU SUGESTÕES:

-

- A realização das recomendações e/ou sugestões, ficam a critério do médico veterinário responsável pelo paciente. Normalmente as recomendações/sugestões tem o intuito de auxiliar nos diagnósticos diferenciais.

OBSERVAÇÕES:

- A análise isolada deste exame não tem valor diagnóstico. O valor preditivo de qualquer exame precisa ser avaliado em conjunto com os dados clínicos do paciente, como histórico clínico, sinais clínicos e evolução do quadro clínico, além dos dados epidemiológicos e a avaliação conjunta de outros exames complementares.

- A ausência de informação do paciente como idade, histórico, sinais clínicos e suspeitas clínicas, prejudicam a impressão diagnóstica pelo médico veterinário imaginologista, pois alterações de imagem semelhantes, podem significar diagnósticos clínicos diferentes. Essa observação é válida apenas nos casos de ausência das informações necessárias.

- É possível que achados incidentais sem conotação patológica não sejam relatados no laudo, ou fiquem descritos no tópico "outros achados".

Assinado digitalmente em: Aug 09 09:38:49 BRT 2026

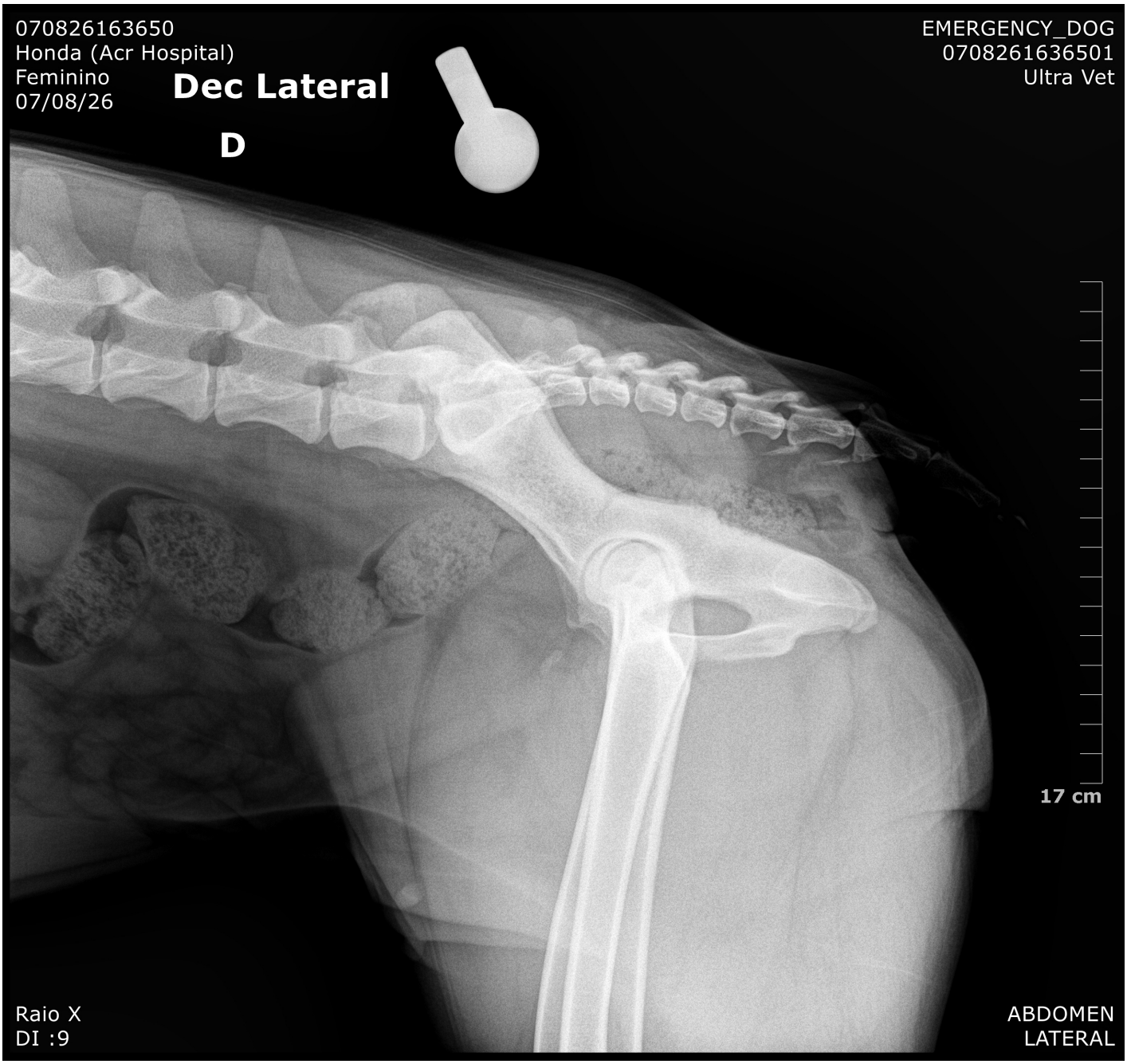


Prof. Dr. Pedro Marchan

Médico Veterinário CRMV-PR 6942

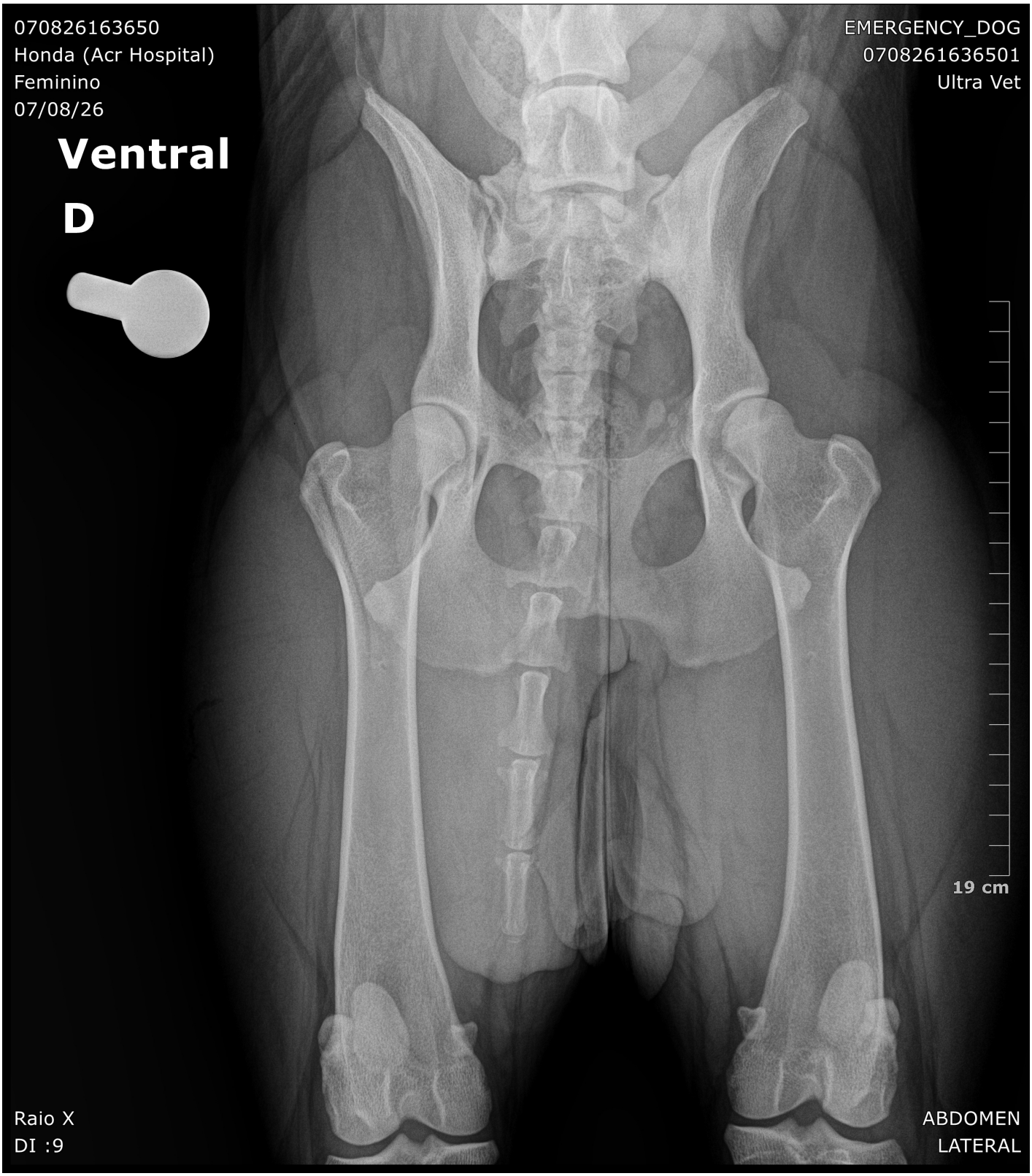
Membro do Colégio Brasileiro de Radiologia Veterinária - CBRV

Especialista em Diagnóstico por Imagem – Título Concedido pelo CFMV/ABRV



(45) 999545955
televetbr

UltraVet - Diagnóstico por Imagem Volante - Radiologia e Ultrassonografia
Endereço: Setor Hípico de Brasília, área especial, conjunto 8 70.610-000
Email:ultravet.brf@gmail.com
Cel: (61) 99624-9121



(45) 999545955
televetbr

UltraVet - Diagnóstico por Imagem Volante - Radiologia e Ultrassonografia
Endereço: Setor Hípico de Brasília, área especial, conjunto 8 70.610-000
Email:ultravet.brf@gmail.com
Cel: (61) 99624-9121